





Marthe Rose B.

29 mars 1981

Clinique: une CONSTIPATION OPINIATRE

- depuis toujours
- une selle tous les deux mois
- par inertie colique

Demande du gastro-entérologue : INDICATION DE COLECTOMIE TOTALE ?

Assises Internationales | 07.01.201



Marthe Rose B.

Consultation « préopératoire » : « Si cette chirurgie ne me guérit pas, je me tue... »

« Mon père m'a violée »

Dans l'anus. Depuis l'âge de 4 ans, jusqu'après son mariage. Comme il l'a fait pour ses sœurs. Avec la bénédiction tacite de sa mère...

Assises Internationales | 07.01.2019



Marthe Rose B.: une régression hypnotique

Docteur Devroede me dit : « je vais te proposer quelque chose...Je ne sais pas si ça va marcher. On va voir... Je vais vous hypnotiser, on va voir... Comme je ne connais rien, j'accepte. Ça n'allait pas bien. Malheur...!!! J'ai embarqué.

Quand je me suis réveillée, j'avais déchiré sa chemise... Plus de boutons... Les poignets, les boutons arrachés... Et sa poche, arrachée... Je les ai regardés... Et je lui ai demandé à lui ce qui lui était arrivé... Et il m'a dit : C' est toi...

Assises Internationales | 07.01.2019















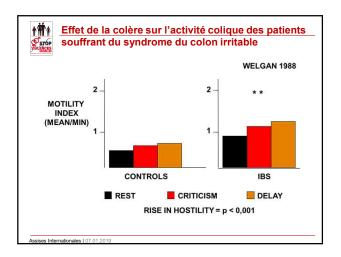

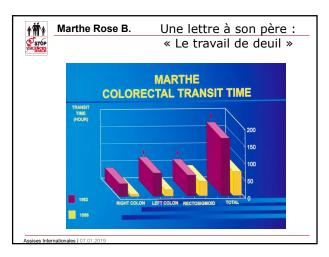

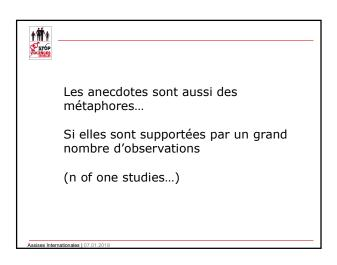

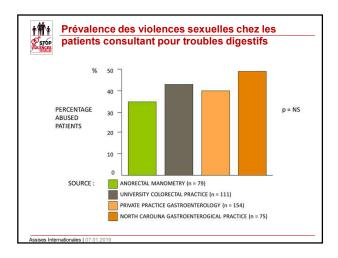

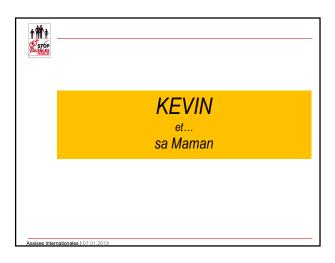

Kevin : un trouble digestif exclu d'une garde partagée

Quand les parents de Kévin divorcent, sa constipation ne fait pas partie de la garde partagée et ne persiste que chez sa maman.

Mère et fils sont suivis en parallèle.

Assissa Internationales I 07 01 201





Kevin : de la constipation à la rage

Kévin plante un couteau dans la table de cuisine de sa maman.

Kévin lance une hache à la tête de son moniteur du camp de vacances.

ssises Internationales | 07.01.201



Kevin : guérison et secret de famille

La maman de Kévin entre en thérapie pour exorciser son presque viol par le curé du village, quand elle avait l'âge de Kévin, et que son père, tout en la protégeant, l'avait sommée de se taire pour éviter tout scandale.

Assises Internationales | 07.01.2019









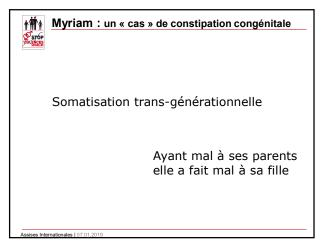

STOP

Myriam

24/07/2014

Clinique : constipation fonctionnelle néonatale

- 1 selle par mois

- aucune envie de déféquer

57 visites au CHUS

2011-2014 : 15 visites en gastro-entérologie

DN: 11 SEPTEMBRE 1990 (25 ANS) DN-GD: 11 SEPTEMBRE 1937 (78 ANS)

Assises Internationales | 07.01.2019



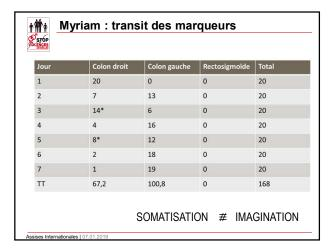

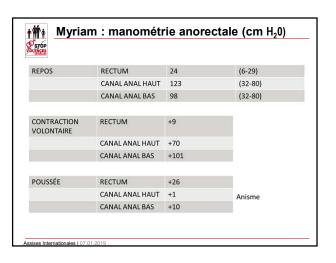

Violences sexuelles et motilité ano-rectale

- Hypertonie de repos du canal anal
- Hypoesthésie rectale
- Little straining
- Little squeezing
- Anisme
- Diminution de l'amplitude du réflexe inhibiteur ano-rectal



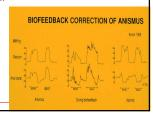

Myriam et... sa maman Chantal

Révélation faite juste avant l'examen du périnée de sa

« Quand j'étais petite, sur la Côte Nord, j'avais trois jobs. Le matin j'allais à l'école. Puis je devais soigner ma maman. Et la nuit, j'étais la femme de mon père » (La maman de Myriam)

Les deux femmes en pleurs.



Myriam - guérison et secret de famille...

Et Myriam de déféquer trois fois par semaine et écrire une lettre d'accusation à son grand-père.

Et sa grande sœur de reparler des douleurs vulvaires qu'elle avait, petite, en revenant de chez ses grands-

. Et leur mère de perdre dix livres sans traitement.

14 Janvier 2016

Dernière visite. Elle est désemparée

Mais a une selle quotidienne de type Bristol #1, #2 ou #3

11 Octobre 2016

Asymptomatique - Selle quotidienne.

Possède sa propre garderie.

Sa sœur attend le premier garçon de la famille.

Toujours avec le même amoureux.





Marie-Eve

... Ou la pénétration d'un inconscient transgénérationnel:

Porte-parole de l'histoire des femmes de sa famille.



Marie-Eve - Un accident, à l'âge de 12 ans

10-12-1995

Elle s'empale sur le bord de la route en faisant des glissades, elle est orientée directement au bloc opératoire

Découvertes opératoires

Pneumothorax droit

Perforation ponctuelle du diaphragme droit

Perforation ponctuelle de la seconde partie du duodénum

Perforation ponctuelle de la troisième partie du duodénum

Runture de l'hymen

Rupture du sphincter anal externe superficiel

